

## "Doctor, que me duele ahí abajo"

**Autores:** Jacinto Martín, Alberto; Tomeo Muñoz, Ruth; Muro Culebras, María; Gargallo Gasca, Naiara; Jiménez Asensio, Sandra; Clavería Sancho, Gloria. Residentes de Medicina de Familia y Comunitaria de C.S Almozara

**Ámbito del caso:** Atención Primaria/Urgencias

**Refiere:** Dolor y aumento de tamaño del teste izquierdo.

**Motivo de consulta:** Dolor e inflamación teste izquierdo + fiebre

### Historia Clínica

Varón 63 años, sin alergias, no fumador

**AM:** DM tipo II, HTA, Dislipemia, Asma, HBP, Psoriasis y Anemia Megaloblástica

**Tratamiento:** Cinitaprida, Betametasona tópica, Omeprazol, Silodosina, Vitamina B12, Insulina Glargina, Insulina Aspart, Bromuro de Ipratropio y Salmeterol.

**Exploración:** testículo izquierdo aumentado tamaño, tacto flemonoso, eritematoso.

3 días después del ATB: testículo izquierdo empastado, eritematoso, incremento dolor, reflejo cremásterico abolido, engrosamiento del cordón espermático.

### Impresión diagnóstica



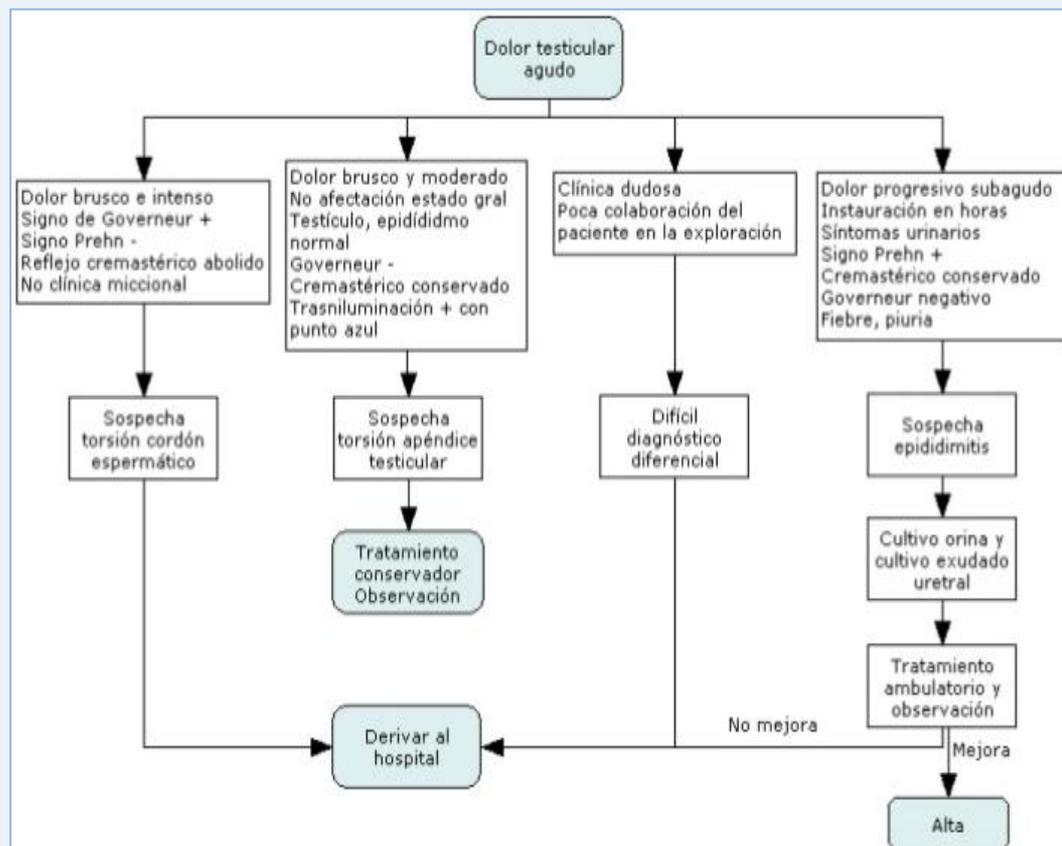

### Urgencias:

#### Eco Testicular:

Testículo izquierdo: Ausencia de flujo doppler, hidrocele crónico multiloculado, epididimitis, microlitiasis testiculares intraparenquimatosas.

#### Tratamiento:

ATB + Orquiectomía por vía inguinal

**AP:** Orquitis aguda con abcesificación y necrosis del parénquima testicular, de probable origen bacteriano.

### Conclusiones:

- Escroto agudo **situación de urgencia**
- Necesidad realizar diagnóstico diferencial y tratamiento con premura
- Si mala evolución o dudas diagnósticas, derivar a Urgencias para completar estudio.